

**МЕДИЦИНСКИЙ ЦЕНТР
ООО «СТОМЕД»**

Г. Люберцы

Октябрьский проспект д.131. Контактный телефон 8 (495) 554-94-80

**Протокол ультразвукового исследования
щитовидной железы**



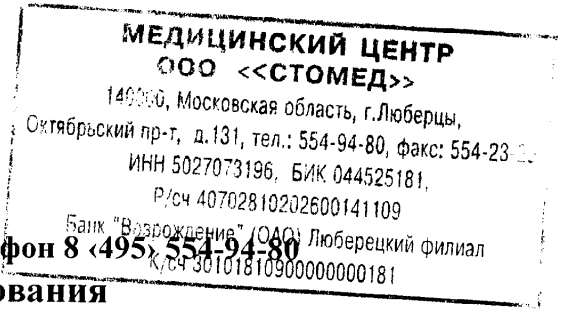

Дата 23.04.12

Ф.И.О. Чумакова И.К.

Возраст 51 год

Щитовидная железа: форма и расположение типичное, контуры ровные, четкие, капсула не выражена, размеры не увеличены:

перешеек -3 мм

правая доля 15x42x17 мм, V-5.6 см³

левая доля 12x40x13 мм, V-3.4 см³

Общий объем 9.0 см³

Эхоструктура железы однородна, эхогенность обычная, в правой доле отмечаются единичные гидрофильные участки d до 2-4 мм, max до 6мм, с негетогенным содержимым, узлов и объемных образований в железе нет, в режиме ЦДК и ЭД кровотоков не усилен. Регионарные л/узлы шеи не увеличены.

Заключение: органической патологии не выявлено.

Врач: Мамметнурова Д.О.

